

Bouchardovy uzly

Bouchardovy uzly jsou *deformace* **proximálních interfalangeálních kloubů** ruky (**PIP**). Podobně jako Heberdenovy uzly jsou klinickou a grafickou známkou osteoartrózy. Na rozdíl od nich se mohou vyskytovat také u revmatoidní artritidy jako korelát depozit protilátek v synoviální tekutině ^[1].

RTG nález

V korelaci s klinikou nacházíme kostěné uzly při okrajích **proximálních interfalangeálních kloubů** ruky – často jsou hmatné (mohou odpovídat osteofytům), ne vždy bolestivé. Jsou méně časté, než Heberdenovy uzly^[1].



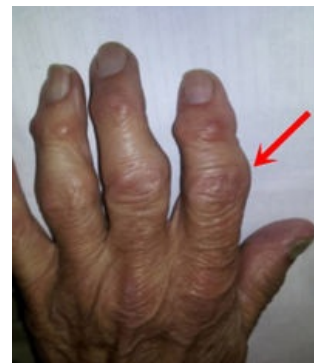

Bouchardovy uzly

Odkazy

Související články

- Heberdenovy uzly

Reference

1. [<https://radiopaedia.org/articles/bouchard-node>] Radiopaedia



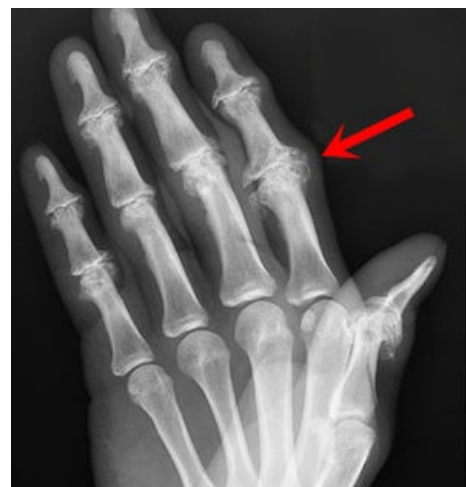

Bouchardovy uzly na prostém snímku rukou