

# Dermatitis perioralis

**Dermatitis perioralis** je dermatitida **postihující okolí úst** (dále kolem očí a na čele). Etiologie je nejasná, ale předpokládá se multifaktoriální – např. kosmetika, lokální steroidní léčba, UV záření a další. Projevuje se erytémem, papulami a papulopustulami s pityriaziformní deskvamací. Kožní projevy se většinou hojí **bez jizev**. Pacient pociťuje silné svědění, pálení až pnutí.

K léčbě se doporučují vysychající obklady, lokální antibiotikum erytromycin 🧴, u těžších forem systémově tetracyklin 🧴, **kortikosteroidy jsou kontraindikované** (zpočátku působí úlevu, ale po vysazení rebound fenomén).



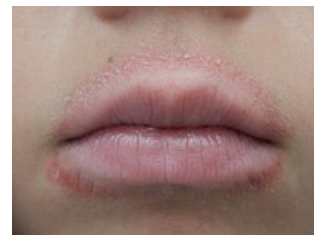

Periorální dermatitida u dítěte

## Odkazy

### Související články

- Kožní eflorescence

### Zdroj

- ŠTORK, Jiří, et al. *Dermatovenerologie*. 1. vydání. Praha : Galén, 2008. 502 s. ISBN 978-80-7262-371-6.