

Lymfangiom

Lymfangiomy jsou zmnožené a dilatované lymfatické cévy s tendencí zvětšovat se.

Lymphangioma simplex

- drobný, ohraničený
- hl. na rtu

Lymphangioma cavernosum

- z lakun lymfatických cév
- ohraničený / difúzní
- na rtu → makrocheilie, na jazyku → makroglosie
- změny na čelistech (hypertrofie / tlaková atrofie)

Lymphangioma cysticum

- polycystický nádor v podčelistní krajině a na krku
- již při narození značná velikost

Kapilární forma postižení lymfatických cév

- postupné zvětšování lymfangiomů
- rezidua lymfy v kaudálních částech obličeje
- léčení lymfangiomů výlučně chirurgické (ne vždy úspěšné)



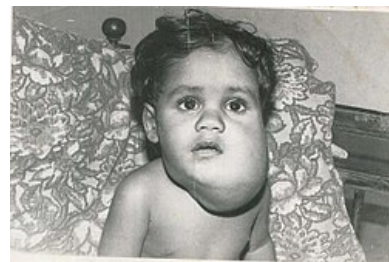

Hygroma colli cysticum –
Lymphangioma cysticum



Článek neobsahuje vše, co by měl.

Můžete se přidat k jeho autorům (<https://www.wikiskripta.eu/index.php?title=Lymfangiom&action=history>) a jej.

O vhodných změnách se lze poradit v diskusi.

Odkazy

Použitá literatura

- MĚŠTÁK, Jan, et al. *Úvod do plastické chirurgie*. 1. vydání. Praha : Univerzita Karlova v Praze - Nakladatelství Karolinum, 2005. 125 s. ISBN 80-246-1150-3.