

Nálezy v dutině ústní u infekčních chorob

Herpetická gingivostomatitida (gingivostomatitis herpetica)

Herpetická gingivostomatitida je enantémové onemocnění jazyka, dásní a patra s drobnými bolestivými vezikulami a vřidky a zarudlou sliznicí. Je projevem primoinfekce virem herpes simplex, objevuje se zejména u kojenců a batolat. Bolestivost dítěti nedovolí pít; dítě více sliní.^[1]

Diferenciální diagnóza

- aftózní stomatitidy způsobené jinými viry
- herpangína (Coxsackie A, B) — bolest v krku, bělavé vezikuly na měkkém patře, uvule a tonzilách, nejsou postiženy dásně, vyskytují se u starších dětí a dospívajících, spíše v letních měsících^[1]
- syndrom ruka-noha-ústa (Coxsackie A)
- aphthae epizooticae (slintavka a kulhavka)
- aftózní a ulcerózní projevy u HIV infikovaných (viz níže)
- primární syfilis
- recidivující afty různé etiologie (kariézní chrup, poškození stravou – ořechy, šípková povidla)
- Bednářovy afty novorozenců
- Stevens-Johnsonův syndrom
- Behçetův syndrom
- pemphigus vulgaris

Manifestace exantémových onemocnění v dutině ústní

Patro

- scarlatina (spála), rubeola (zarděnky), morbilli (spalničky) (enantém nebo petechie)
- mononucleosis infectiosa (petechie = **Holzelovo znamení**)
- afty

Tonzily

- scarlatina (katarální až lakunární angina)
- mononucleosis infectiosa (povlaková angina)
- enterovirové exantémové onemocnění (afty až ulcerace při herpangině)

Bukální sliznice

- morbilli (**Koplikovy skvrny**)
- varicella (afty)

Jazyk

- scarlatina (malinový jazyk = **lingua scarlatinosa**)
- varicella (afty)

Rty

- scarlatina, Kawasakiho syndrom (sytě červené)
- morbilli (sytě červené)

Projevy HIV infekce v dutině ústní

Infekce

- **mykotická:** *Candida albicans* i non-albicans druhy (soor, stomatitis angularis), *Histoplasma capsulatum*, *Cryptococcus neoformans*
- **viry:** EBV (chlupatá leukoplakie), HSV (orální herpes simplex), VZV (orofaciální herpes zoster), CMV (ulcerace)
- **bakterie:** *Treponema pallidum* (syphilis primaria)

Tumory

- Kaposiho sarkom



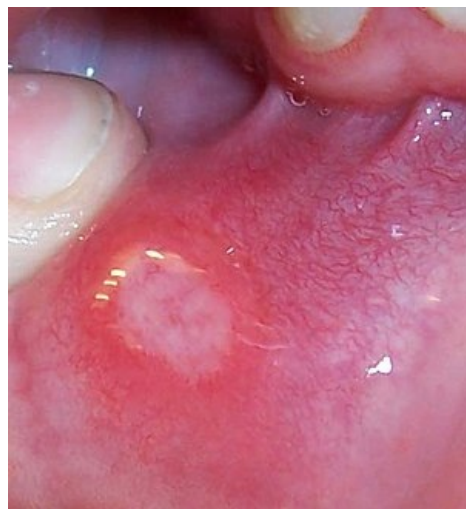

Aftózní stomatitida.



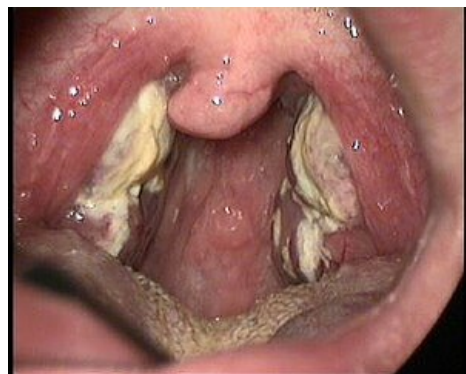

Infekční mononukleóza.

- non-hodgkinský lymfom

Jiná onemocnění

- aftózní stomatitida
- primární HIV ulcerace
- HIV gingivitida
- ulcerózní HIV gingivitida
- HIV periodontitida
- nekrotizující stomatitida

Epidemická parotitida (parotitis epidemica)

Diferenciální diagnóza:

- hnisavá parotitida, resp. sialoadenitida
- sialolitiáza
- recidivující aseptická parotitida
- parotitidy vyvolané herpetickými viry (CMV) nebo enteroviry (Coxsackie A)
- parotidomegalie HIV pozitivních dětí
- toxické parotidomegalie vyvolané vzácně otravami těžkými kovy (Hg, Pb)
- tumorózní zduření žlázy (hemangiom, lymfosarkom apod.)
- Mikuliczův syndrom (leukemie)
- Sjögrenův syndrom
- metabolická sialopatie při diabetu (Charvátův příznak)



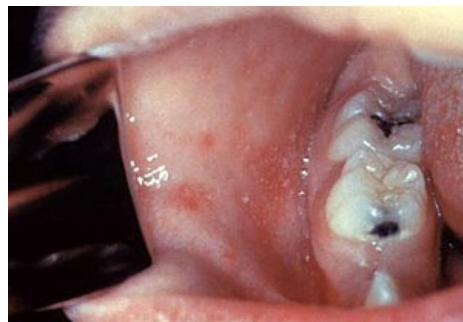

Koplikovy skvrny při spalničkách.



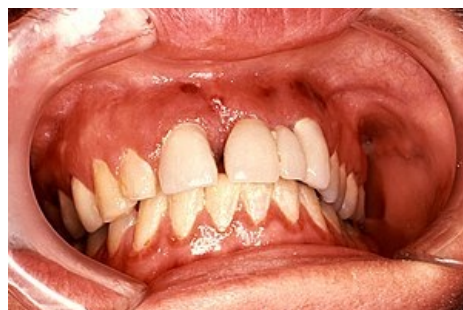

Kaposiho sarkom.

Odkazy

Zdroj

- BENEŠ, Jiří. *Studijní materiály* [online]. [cit. 2010]. <<http://jirben.wz.cz>>.

Použitá literatura

- HAVLÍK, Jiří, et al. *Infektologie*. 2. vydání. Praha : Avicenum, 1990. 393 s. ISBN 80-201-0062-8.
- LOBOVSKÁ, Alena. *Infekční nemoci*. 1. vydání. Praha : Karolinum, 2001. 263 s. ISBN 80-246-0116-8.

Reference

1. BENEŠ, Jiří, et al. *Infekční lékařství*. 1. vydání. Galén, 2009. 651 s. s. 402–403. ISBN 978-80-7262-644-1.