

Polyp



Polyp je lokální prominence (vyklenutí) sliznice. Jde o morfológickou jednotku, popisující vzhled, nikoliv histologickou strukturu.

Dle tvaru

1. přisedlý;
2. stopkatý.

Dle histologické povahy

1. **nádorový** (polypózní adenomy, polypózní lipom);
2. **nenádorový** (pseudotumorózní);
 - *zánětlivý* – nespecifická granulační tkáň, na povrchu exulcerovaná a znovu epitelizovaná (v GIT);
 - *fibrovaskulární* – proliferace submukózy (nosní, cervikální polyp);
 - *hyperplastický* – proliferace sliznice s částečně zachovanými žláзовými strukturami (žaludeční a střevní polypy při chronických zánětech – colitis ulcerosa apod.).



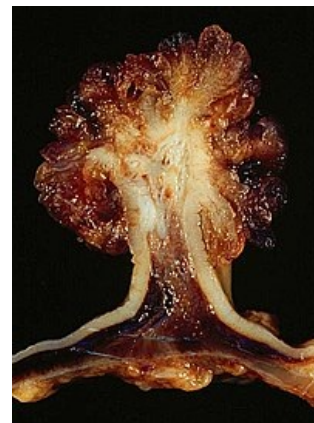

Tubulovilózní polyp tlustého střeva

Odkazy

Související články

- Pseudotumory
- Prekancerózy
- Lynchův syndrom
- Polypy tlustého střeva
- Polyp děložní sliznice
- Nádory žaludku
- Familiární adenomatózní polypóza

Zdroj

- PASTOR, Jan. *Langenbeck's medical web page* [online]. ©2006. [cit. 2009-01-18]. <<https://langenbeck.webs.com/>>.



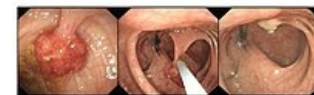

Polypektomie