

Sedací kost

Kost sedací (*os ischii*) je jednou ze tří složek kosti pánevní (*os coxae*). Skládá se z těla kosti sedací (*corpus ossis ischii*) uloženého dorzokaudálně při acetabulu a ramena (*ramus ossis ischii*) ve tvaru písmene L. Ramus má dvě části, jednu jdoucí kaudálně a druhou pokračující ventromediálně.

Struktury kosti sedací

Na kosti sedací rozlišujeme následující struktury:

- **tuber ossis ischii**, hrbol sedací – na přechodu těla a ramena kosti sedací. Jeho zdrsnatělost způsobuje odstup zadní skupiny svalů stehenních, dále zde končí ligamentum sacrotuberale;
- **incisura ischiadica minor**, zářez na sestupné části ramena kosti sedací mezi spina ischiadica a tuber ischiadicum. Za pomoci ligamentum sacrospinale, ligamentum sacrotuberale a kosti křížové je uzavřen východ z pánve – **foramen ischiadicum minus**, kterým prochází cévní a nervové zásobení mezi malou pávní, hrází a stehnem;
- **spina ischiadica**, trn sedací, tvoří rozhraní mezi incisura ischiadica minor a incisura ischiadica major, vyčnívá dorzomediálním směrem.



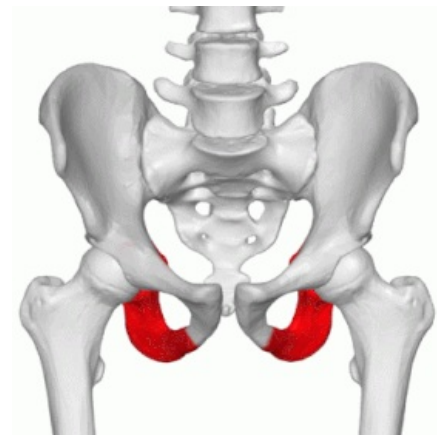

Sedací kost

Odkazy

Použitá literatura

- PETROVICKÝ, Pavel, et al. *Anatomie s topografií a klinickými aplikacemi : Pohybové ústrojí*. 1. vydání. Martin : Osveta, 2001. 463 s. sv. 1. ISBN 80-8063-046-1.
- ČIHÁK, Radomír a Miloš GRIM. *Anatomie*. 2., uprav. a dopl. vydání. Praha : Grada Publishing, 2002. 470 s. sv. 2. ISBN 80-7169-970-5.