

Zlomeniny distálního radia

AO klasifikace

Typ A

- **extraartikulární;**
 - A1 – bez dislokace;
 - A2 – s dislokací;
 - extenční – Collesova zlomenina;
 - flekční – Smithova zlomenina.

Typ B

- **částečně intraartikulární;**
 - B1 – sagitální;
 - B2 – odlomení dorsální hrany – **Bartonova** I. typu;
 - B3 – odlomení volární hrany – **Bartonova** II. typu.

Typ C

- **intraartikulární kominutivní (tříštivá) – Melonova** zlomenina.

Komplikace

- morbus Sudeck (Sudeckův algodystrofický syndrom);
- syndrom karpálního kanálu.

Odkazy

Související články

- Radius
- Zlomeniny diafysy radia a ulny
- Collesova zlomenina

Zdroj

- PASTOR, Jan. *Langenbeck's medical web page* [online]. [cit. 2010]. <<http://langenbeck.webs.com>>.



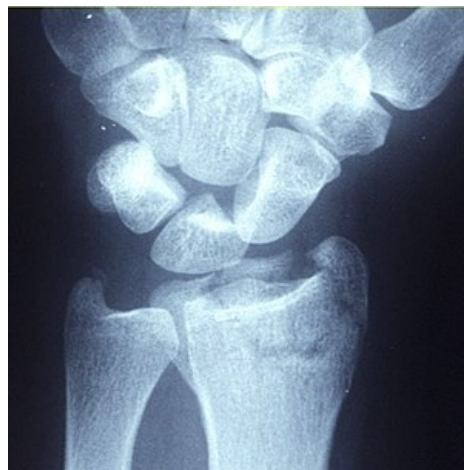

Intraartikulární zlomenina distálního radia